

## Les granulomatoses gastriques : A propos de 10 cas

Hamah MOHAMED VALL, Résident, Gastrologie, CHU HEDI CHAKER, Sfax, Tunisie

Hela GDOURA, Pr agrégée, Gastrologie, CHU HEDI CHAKER, Sfax, Tunisie

Baha BARKIA, Résident, Gastrologie, CHU HEDI CHAKER, Sfax, Tunisie

Manel MOALLA, AHU, Gastrologie, CHU HEDI CHAKER, Sfax, Tunisie

Mona BOUDABBOUS, Professeure, Gastrologie, CHU HEDI CHAKER, Sfax, Tunisie

Lassad CHTOUROU, Professeur, Gastrologie, CHU HEDI CHAKER, Sfax, Tunisie

Leila MNIF, Professeure, Gastrologie, CHU HEDI CHAKER, Sfax, Tunisie

Ali AMOURI, Professeur, Gastrologie, CHU HEDI CHAKER, Sfax, Tunisie

Nabil TAHRI, Professeur, Gastrologie, CHU HEDI CHAKER, Sfax, Tunisie

### Introduction:

La gastrite granulomateuse est une pathologie rare, caractérisée par la présence de granulomes dans la muqueuse gastrique. Le but de notre étude est d'évaluer les caractéristiques cliniques des patients et de déterminer les étiologies des gastrites granulomateuses.

### Matériels et méthodes:

Il s'agit d'une étude rétrospective incluant tous les patients hospitalisés dans notre service d'hépatogastroentérologie de Sfax entre Janvier 2006 et juin 2023 et ayant une gastrite granulomateuse. Pour chaque patient nous avons précisé les données épidémiologiques et clinico-biologique ainsi l'étiologie retenue.

### Résultats:

Notre étude a inclus 10 patients : 4 femme et 6 hommes ; l'âge moyen était 34 ans (19-58 ans). 2 patients ont rapporté des épigastralgies. L'examen physique était normal chez tous les patients. La FOGD était indiquée dans le cadre du bilan d'une pathologie déjà connue chez 8 patients et pour l'exploration d'épigastralgie chez 2 patients.



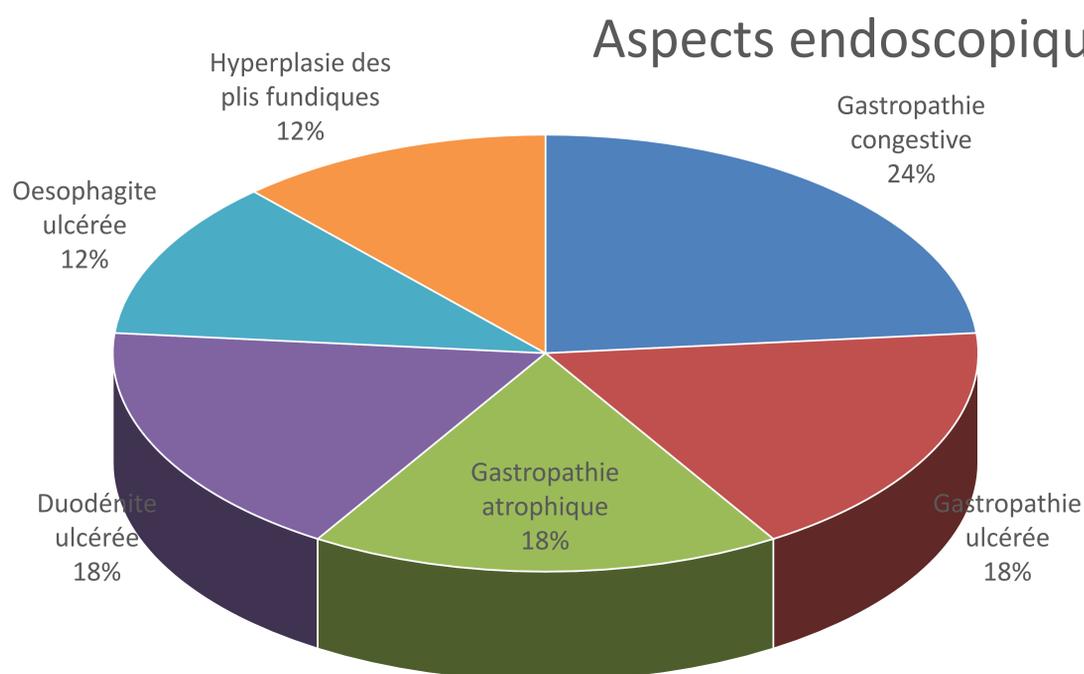

A l'histologie, tous les granulomes gastriques étaient sans nécrose caséuses. Deux cas de duodénite granulomateuse associée ont été retrouvés. Les étiologies étaient une maladie de Crohn chez 8 patients un cas de sarcoïdose et un cas de tuberculose. Le traitement préconisé était celui de l'étiologie. Une fibroscopie de contrôle était réalisée chez 04 patients à deux ans et à quatre ans, le même aspect endoscopique était noté. Aux biopsies de contrôle il n'y avait plus de granulome.

### Conclusion:

La gastrite granulomateuse est une pathologie rare. Le tableau clinique est polymorphe. Le diagnostic final de gastrite granulomateuse est basé sur les résultats endoscopiques et histologiques.